



F, 42 ans

Cl: dyspnée modérée, toux sèche

ATCD atrésie œsophage, coloplastie

RT sans anomalie

VEMS: TVO

Probable hyperréactivité bronchique sur RGO











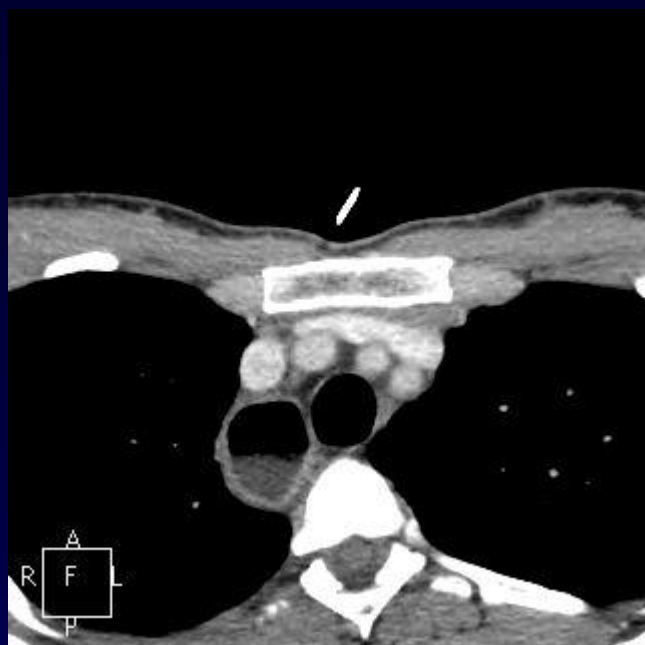

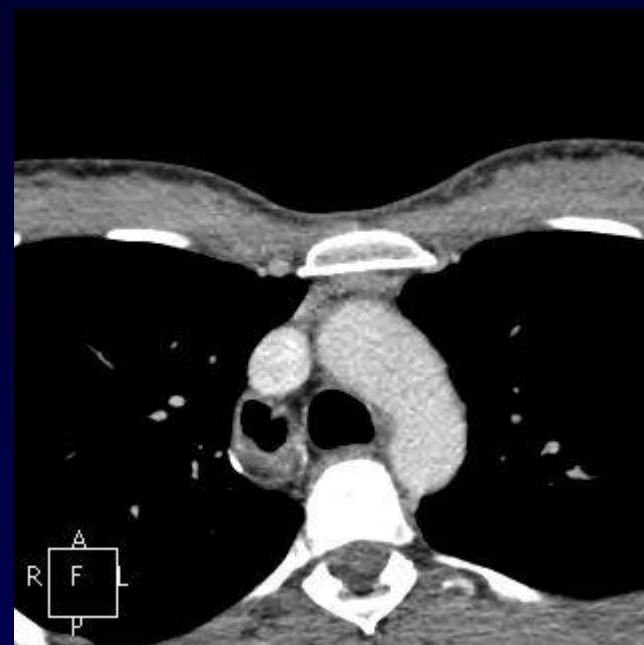

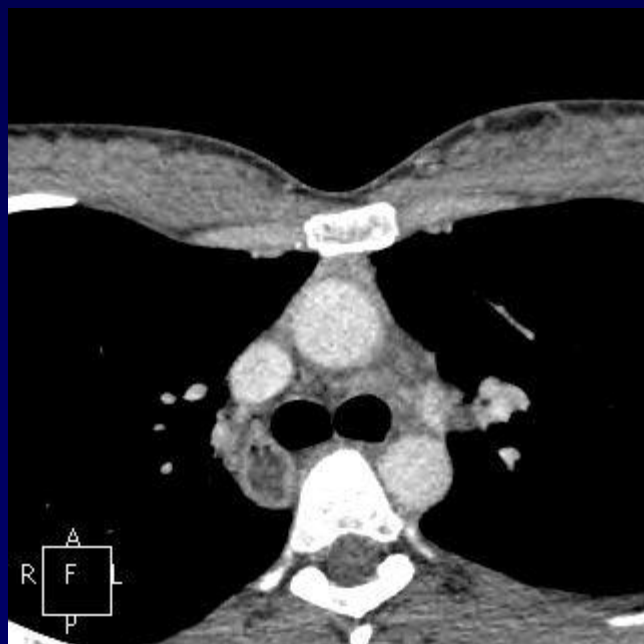

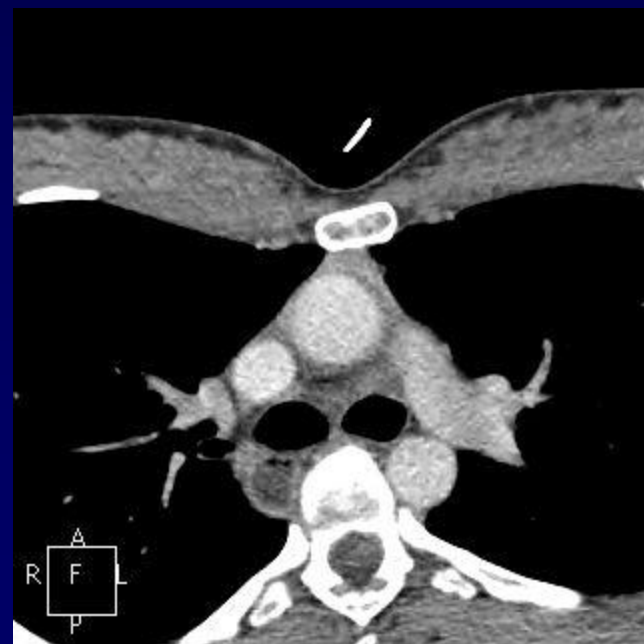

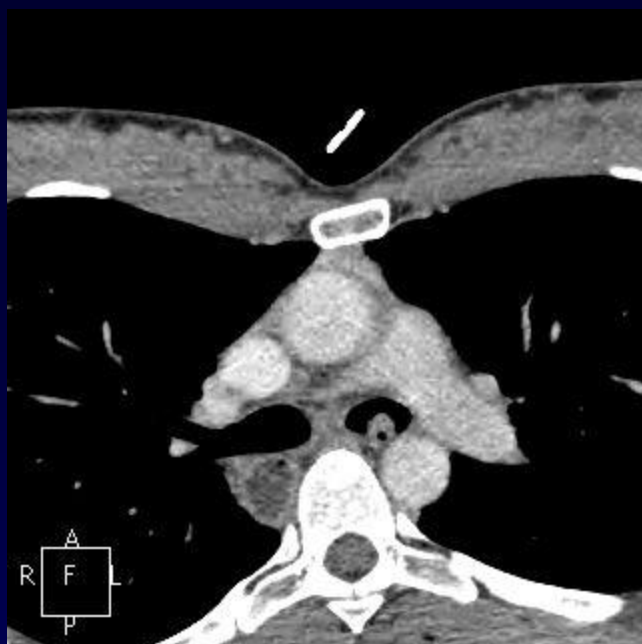

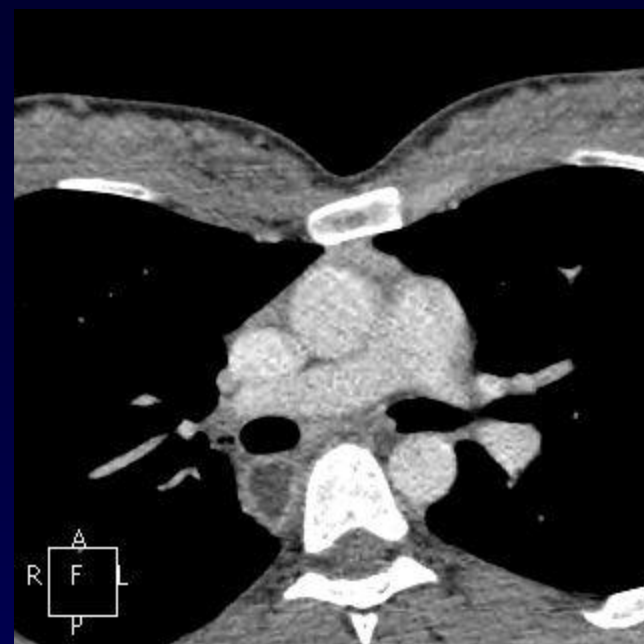

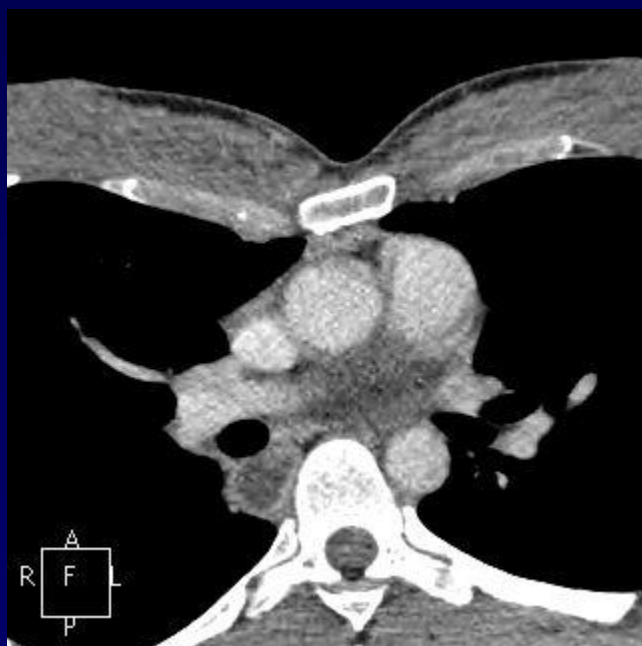

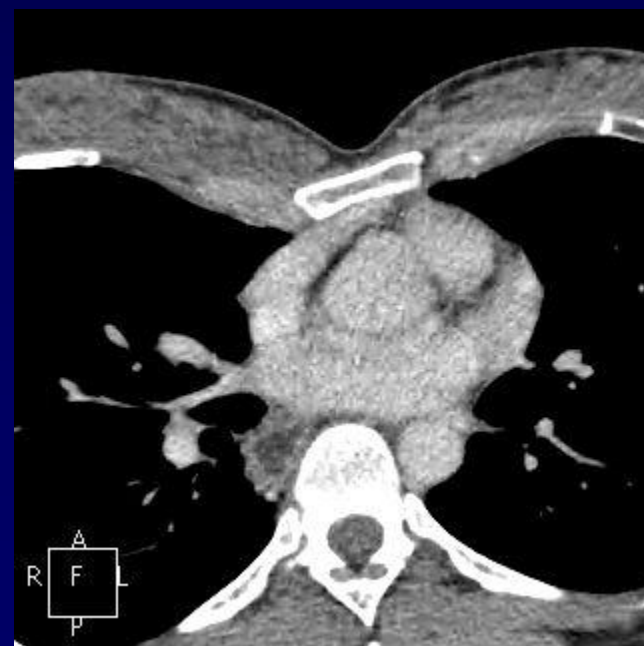

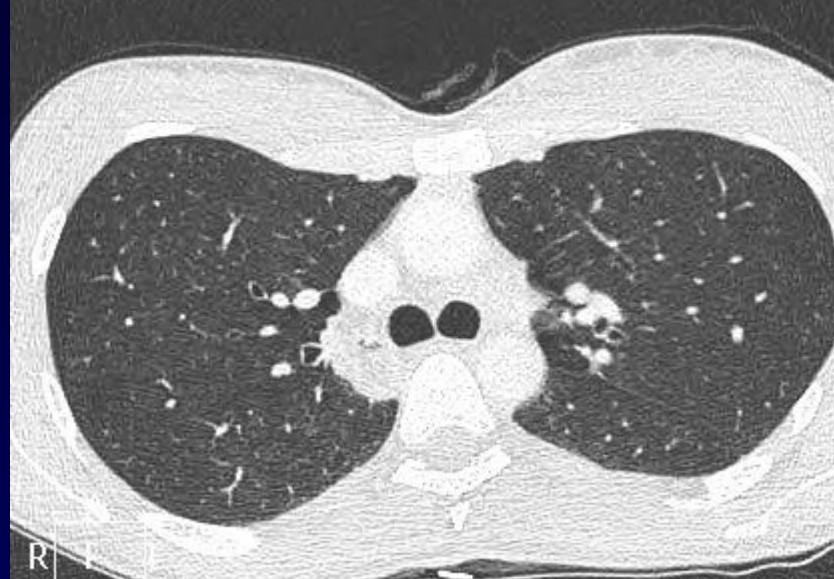

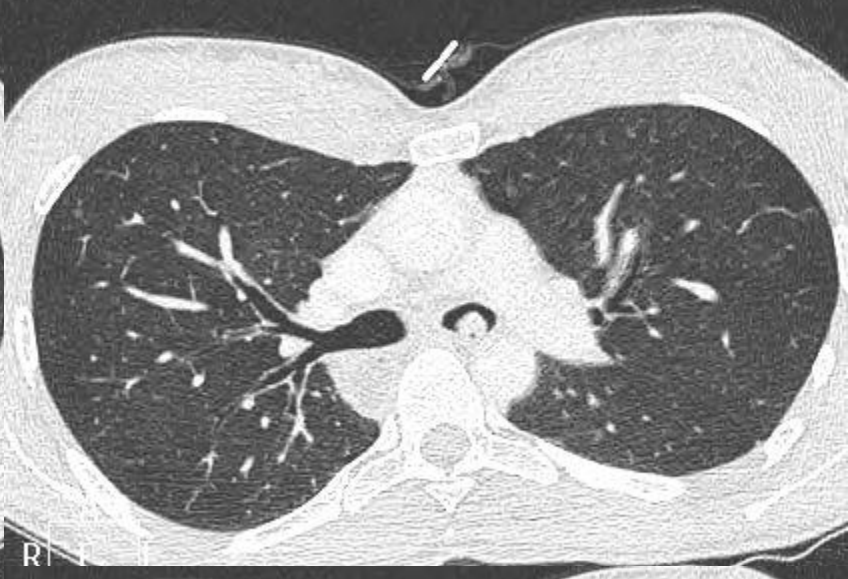

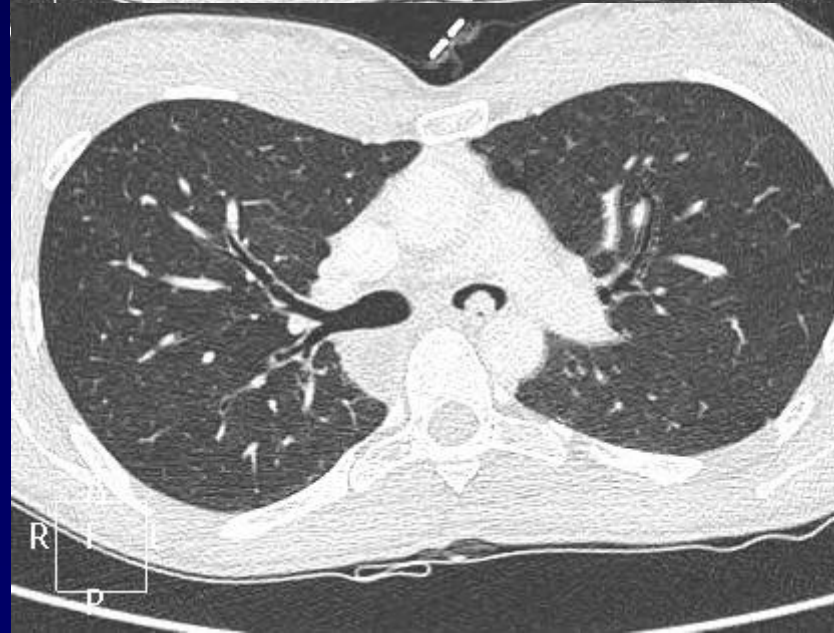

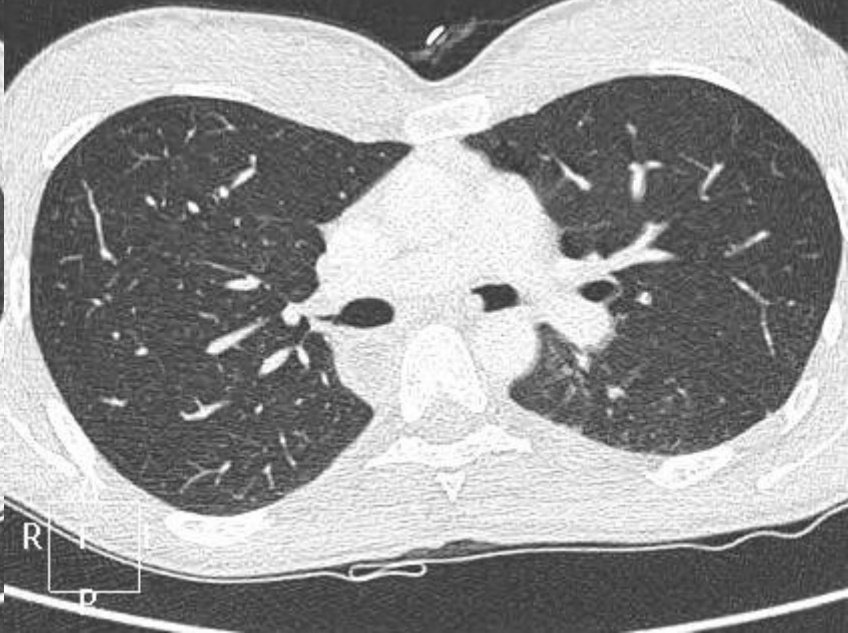

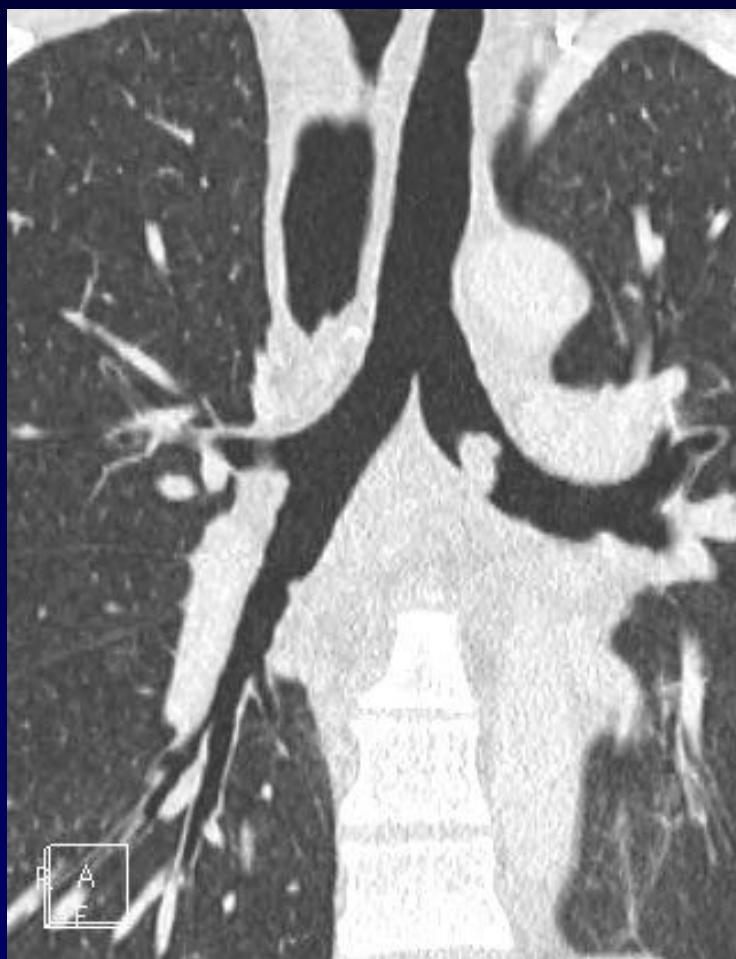

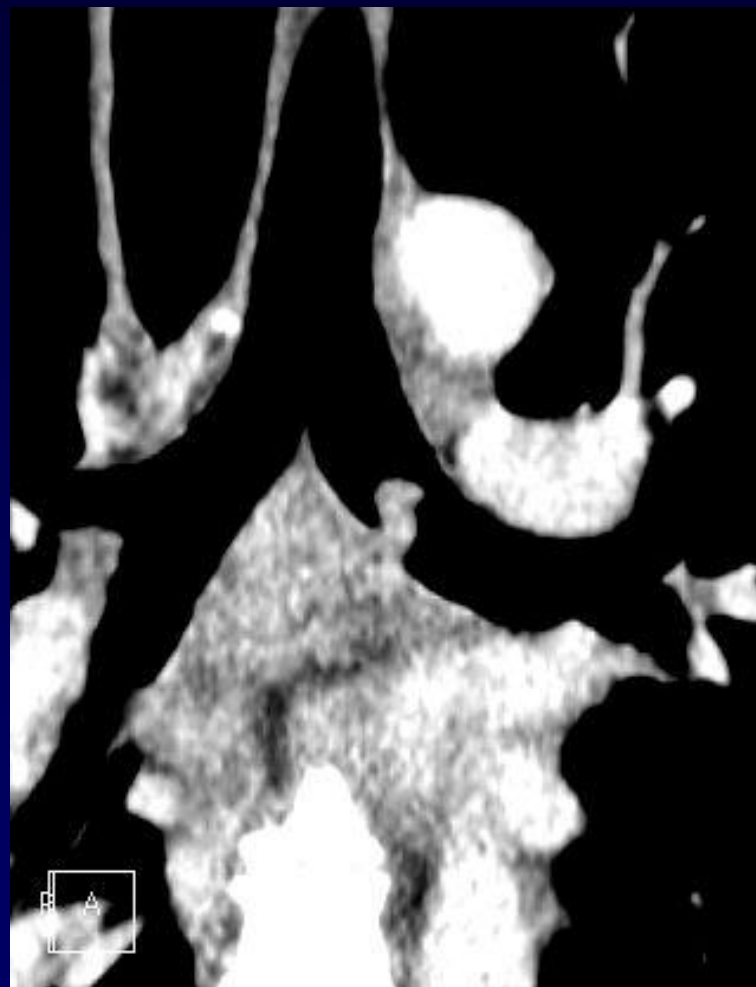



Diagnostic ?



Diagnostic

**Papillome malpighien bronchique avec
dysplasie sévère**



Evolution-Discussion-Point fort

Traitement : Résection endoscopique au laser

Papillome bronchique (=adénome avec revêtement malpighien très bien délimité), peut évoluer vers un carcinome épithélioïde